Santa Casa
CAMPO BELO

Santa Casa de Misericórdia
São Vicente de Paulo

CONTROLES ESPECIAIS

CLASSE UNIMED

Nome Nicolas Teixeira Damiano Nº Reg. _____ Peso _____ Idade _____ Qto. Emerg 01

Diagnóstico _____ Cirurgia _____ Bal. Ant. _____

PAE (Referencial) PVC (Referencial) Data 23-09-22 Data Int. Data Cirurgia

HORAS	SINAIS VITAIS					ENTRADA									SAÍDA							AP. RESPIRATÓRIO				SNC		
	T	F.C.	P.A.	PVC	~~PAE~~ SAT	V. ORAL S.N.G.	Plasma	Sangue	N.P.P.	SOROS					DRENOS		SNG	Diurese	Dens.	Glic.	Outros	TIPO	Pressão	F	V.C.	E.G.	F	A
										SRT																		
7																												
8	36.8	88	130/90		97%															97mg/dl				20				
9																												
10																												
11																												
12																												
13																												
14																												
SOMA PARCIAL																						Assinatura						
15																												
16																												
17																												
18																												
19																												
20																												
21																												
22																												
SOMA PARCIAL																						Assinatura						
23																												
24																												
1																												
2																												
3																												
4																												
5																												
6																												
SOMA PARCIAL																						Assinatura						
SOMA TOTAL																						Assinatura						
BALANÇO TOTAL																												

Santa Casa de Misericórdia
São Vicente de Paulo

Santa Casa
CAMPO BELO

CONTROLES ESPECIAIS

CLASSE UNIMED

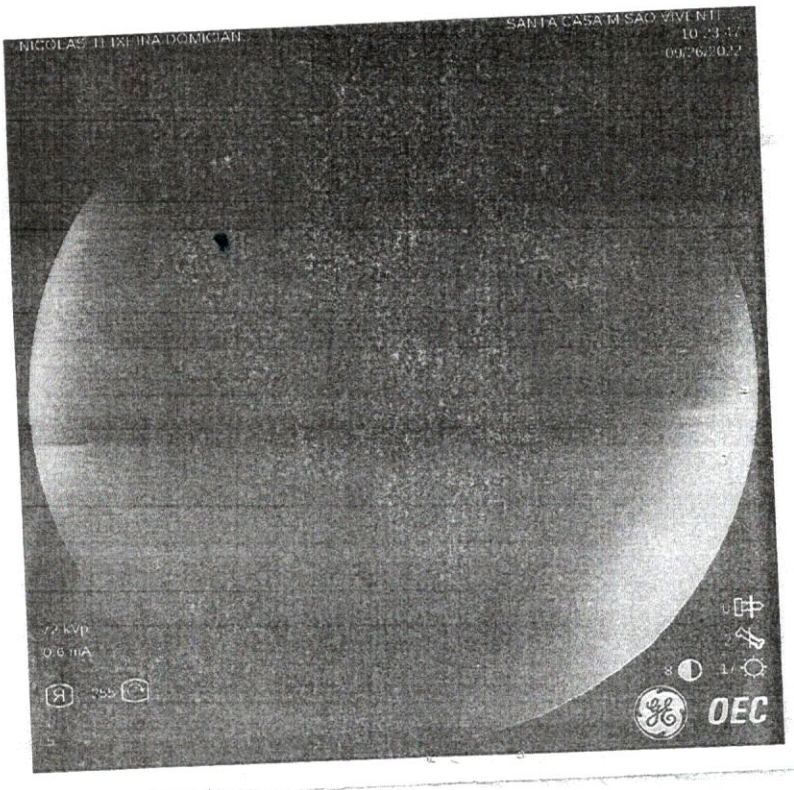
Nome Nicolas Teixeira Domiciano Nº Reg. _____ Peso _____ Idade _____ Qto. Emerg 1

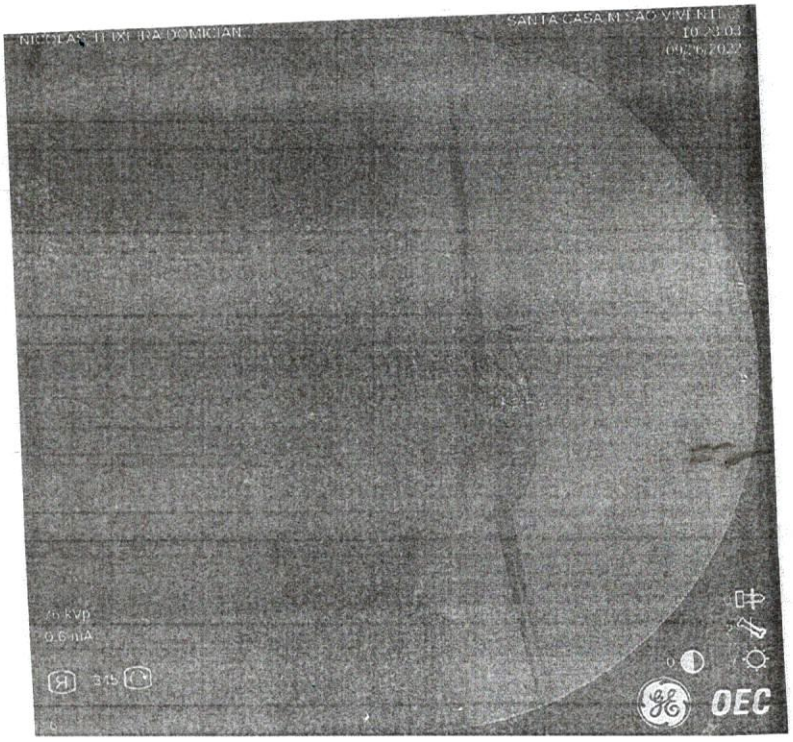
Diagnóstico _____ Cirurgia _____ Bal. Ant. _____

PAE (Referencial) PVC (Referencial) Data 23/09/22 Data Int. 23/09/22 Data Cirurgia 23/09/22

HORAS	SINAIS VITAIS					ENTRADA								SAÍDA							AP. RESPIRATÓRIO				SNC		
	T	F.C.	P.A.	PVC	PAE	V. ORAL S.N.G.	Plasma	Sangue	N.P.P.	SOROS				DRENOS		SNG	Diurese	Dens.	Glic.	Outros	TIPO	Pressão	F	V.C.	E.G.	F	A
										Ringer Lactato	Ringer Simples																
7					50%																						
8																											
9																											
10																											
11																											
12																											
13																											
14																											
	SOMA PARCIAL																										
15																					Assinatura						
16																											
17																											
18																											
19																											
20																											
21																											
22																											
	SOMA PARCIAL																										
23																					Assinatura						
24	36°	90	130/90		96%												300		133 ml								
1																							22				
2																											
3	36°	78	120/80		97%																		18				
4										500																	
5																											
6	36°	83	130/80		96%						100												J8				
SOMA PARCIAL										+600 ml							- 300 ml				Assinatura						
SOMA TOTAL																					Assinatura						
BALANÇO TOTAL																					+300 ml						

MOD. CTL-006


NICOLAS TEIXEIRA DOMICIANO
SANTA CASA M SAO VICENTE
10:23:17
09/26/2022
72 kVp
0.6 mA
OEC


NICOLAS TEIXEIRA DOMICIANO
SANTA CASA M SAO VICENTE
10:23:03
09/26/2022
OEC

RECEBEMOS DE MOGI MEDICAL EQUIPAMENTOS LTDA OS PRODUTOS/SERVIÇOS CONSTANTES NA NOTA FISCAL INDICADA AO LADO			VALOR NOTA R$ 742,00	NF-e Nº: 000.002.563 SÉRIE : 1
DATA DE RECEBIMENTO / /	IDENTIFICAÇÃO E ASSINATURA DO RECEBEDOR	DESTINATÁRIO SANTA CASA DE MISERICORDIA SAO VICENTE DE PAULO		

MOGI MEDICAL EQUIPAMENTOS LTDA

R PRESIDENTE CAMPOS SALLES, 67
VILA OCEANIA
Mogi Mirim/SP
TEL/FAX: 1935490620
CEP: 13800530

DANFE

DOCUMENTO AUXILIAR DA NOTA FISCAL ELETRÔNICA

0 - Entrada
1 - Saída [1]

Nº 000.002.563
SÉRIE : 1
FOLHA: 1 de 1

CHAVE DE ACESSO
3522 0628 1999 9700 0170 5500 1000 0025 6310 0000 6075

Consulta de autenticidade no portal nacional da NF-e www.nfe.fazenda.gov.br/portal ou no site da Sefaz Autorizadora

NATUREZA DA OPERAÇÃO	PROTOCOLO DE AUTORIZAÇÃO DE USO
Venda (Saida)	135220788892416 - 15/06/2022 15:12:48

INSCRIÇÃO ESTADUAL	INSCRIÇÃO ESTADUAL SUB. TRIBUTARIA	CNPJ
456174587113		28.199.997/0001-70

DESTINATÁRIO/REMETENTE

NOME/RAZÃO SOCIAL			CNPJ/CPF	DATA DA EMISSÃO
SANTA CASA DE MISERICORDIA SAO VICENTE DE PAULO			19.128.248/0001-60	15/06/2022
ENDEREÇO	BAIRRO/DISTRITO		CEP	DATA DE SAÍDA/ENTRADA
R DOM PEDRO II, 481	CENTRO		37270-000	15/06/2022
MUNICÍPIO	FONE/FAX	UF	INSCRIÇÃO ESTADUAL	HORA DE SAÍDA
Campo Belo	(35) 3831-7800	MG		15:12:44

FATURA

Número	Data Vcto	Valor
001	15/07/2022	742,00

CÁLCULO DO IMPOSTO

BASE DE CÁLCULO DE ICMS	VALOR DO ICMS	BASE DE CÁLCULO ICMS ST	VALOR DO ICMS SUBSTITUIÇÃO	VALOR TOTAL DOS PRODUTOS
0,00	0,00	0,00	0,00	742,00

VALOR DO FRETE	VALOR DO SEGURO	DESCONTO	OUTRAS DESPESAS ACESSÓRIAS	VALOR DO IPI	VALOR APROX. DOS TRIBUTOS	VALOR TOTAL DA NOTA
0,00	0,00	0,00	0,00	0,00	233,36	742,00

TRANSPORTADOR/VOLUMES TRANSPORTADOS

RAZÃO SOCIAL	FRETE POR CONTA	CÓDIGO ANTT	PLACA DO VEÍC	UF	CNPJ/CPF
BRASPRESS TRANSPORTES URGENTES LTDA	0 - Rem.				48.740.351/0001-65

ENDEREÇO	MUNICÍPIO	UF	INSCRIÇÃO ESTADUAL
ROD PRESIDENTE DUTRA KM 222,500	Guarulhos	SP	796621736119

QUANTIDADE	ESPÉCIE	MARCA	NUMERAÇÃO	PESO BRUTO	PESO LIQUIDO
1	VOLUME			1,550	1,550

DADOS DO PRODUTO/SERVIÇO

COD. PROD.	DESCRIÇÃO DO PRODUTO/SERVIÇO	NCM SH	CSOSN	CFOP	UNID.	QUANT.	VALOR UNITÁRIO	VALOR TOTAL	VALOR DESCONTO	B.CALC ICMS	VALOR ICMS	VALOR IPI	ALÍQUOTAS ICMS	ALÍQUOTAS IPI
1373	FIO DE KIRSCHNNER - 1,0 X 300 MM LOTE 22020280	90211020	0 102	6108	UN	10.0000	10.60	106.00	0,00	0,00	0,00	0,00	0,00	0,00
1375	FIO DE KIRSCHNNER - 2,0 X 300 MM LOTE 22010515	90211020	0 102	6108	UN	30.0000	10.60	318.00	0,00	0,00	0,00	0,00	0,00	0,00
1590	FIO DE KIRSCHNNER - 2,5 X 300 MM LOTE 22010518	90211020	0 102	6108	UN	10.0000	10.60	106.00	0,00	0,00	0,00	0,00	0,00	0,00
1372	FIO DE KIRSCHNNER - 1,5 X 300 MM 21120083	90211020	0 102	6108	UN	20.0000	10.60	212.00	0,00	0,00	0,00	0,00	0,00	0,00

CONTINUAÇÃO DAS INFORMAÇÕES COMPLEMENTARES
ra direito a credito fiscal de ISS e de IPI.
VENDEDOR: KAROLINE
BOLETO

DADOS ADICIONAIS

INFORMAÇÕES COMPLEMENTARES
Endereco de Entrega: R DOM PEDRO II, 481, CENTRO (Campo Belo - MG)
Valor aproximado dos tributos: R$ 233.36, Fonte: IBPT
--
"Nao recolhimento do DIFAL da EC 87/2015 conforme Acao Direta de Inc
onstitucionalidade STF 5464/2016."
--
Documento Emitido por ME ou EPP,optante pelo Simples Nacional.Nao ge

RESERVADO AO FISCO

NOME DO HOSPITAL: Santa Casa de Misericórdia São Vicente de Paulo COD.:

END.: Dom Pedro II

CIDADE: Campo Belo MG UF: 481 CEP: 37270-000

RESPONSÁVEL: AMANDA CARGO: Enfermeira

NOME DO PACIENTE: NICOLAS TEIXEIRA DOMICIANO CONVÊNIO: UNIMED

PROCEDIMENTO: FRATURA PATELA Nº REG.:

DATA DA CIRURGIA: 26/09/2022 MÉDICO: CAIO MAIA

MATERIAL UTILIZADO

QTDE	MATERIAL	LOTE	CÓDIGO	VALOR
	01 FIOS STEINMAN 2,0			
	01 Fio maleável			

NOME DO HOSPITAL: Santa Casa de Misericórdia São Vicente de Paulo CÓD.:

END.: Dom Pedro II

CIDADE: Campo Belo MG UF: 481 CEP: 37270-000

RESPONSÁVEL: AMANDA CARGO: Enfermeira

NOME DO PACIENTE: NICOLAS TEIXEIRA DOMICIANO CONVÊNIO: UNIMED

PROCEDIMENTO: FRATURA PATELA Nº REG.:

DATA DA CIRURGIA: 26/09/2022 MÉDICO: CAIO MAIA

MATERIAL UTILIZADO

QTDE.	MATERIAL	LOTE	CÓDIGO	VALOR
01	FIOS STEINMAN 2,0			
01	Fio maleável			

2022-09-23 22:15:25

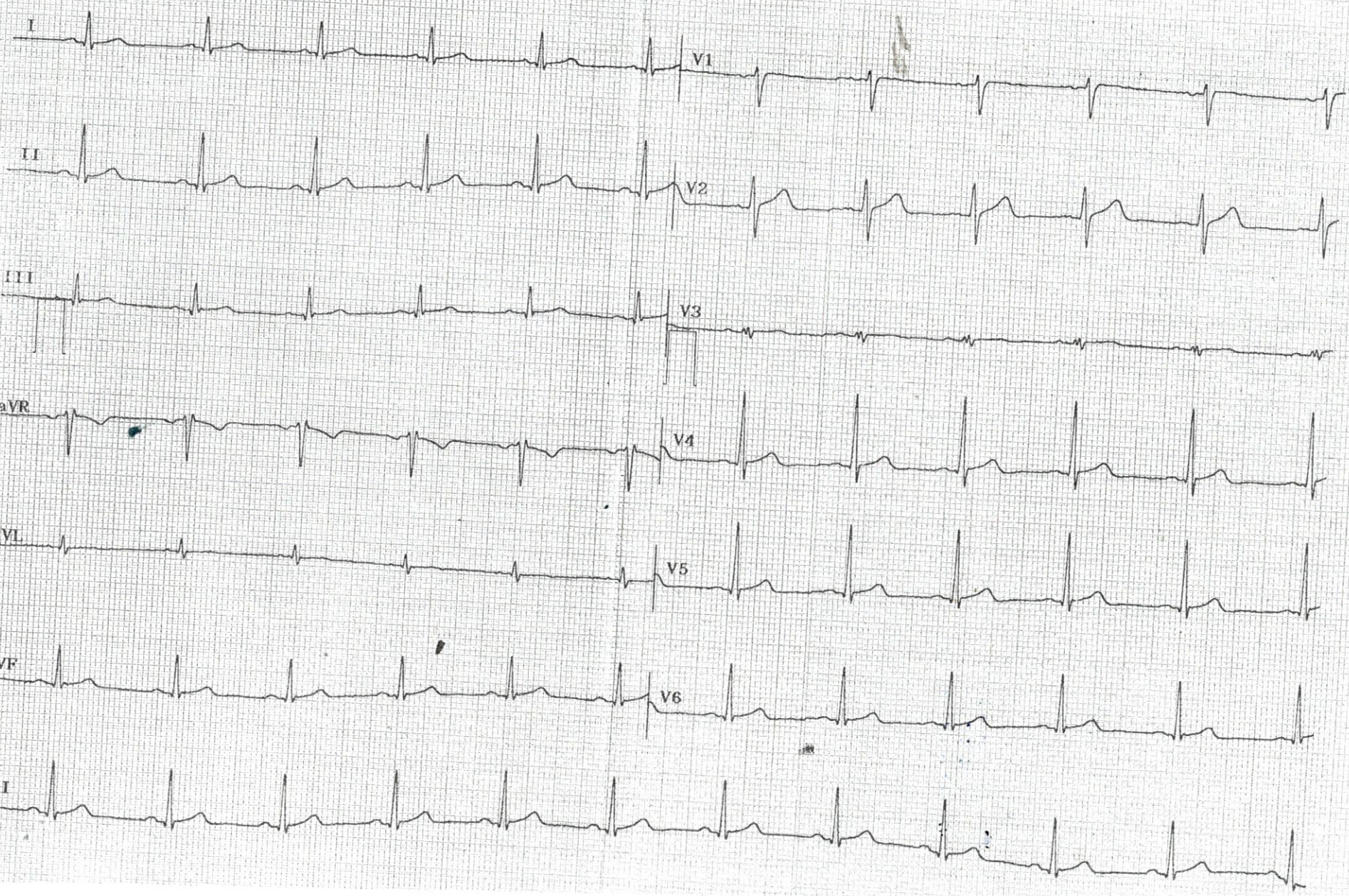
6 Canais + 1 Ritmo

ID : Nicole Teixeira
Nome: 202
Idade :0 anos
Gênero :Feminino
A :0 cm / P :0 kg

Freq. Cardía.: 71 bpm
PR/RR Int.:138/845 ms
QRS Dur.: 92 ms
QT/QTc: 368/400 ms
Eixo P-R-T: 55 60 58
SV1/RV5/R+S:0.57/1.27/1.84mV

** Resultado da Análise ** (Deve ser confirmado pelo médico)
Ritmo Sinusal Normal
Eixo Normal
Hipertrofia Biatrial

Hospital:
Confirmado por:



Codigo da Requisição: 527608 Data:23/09/2022
Paciente.....: NICOLAS TEIXEIRA DOMICIANO
Sexo.....: M
Idade.....: 20a 6m 21d
Convênio.....: UNIMED LEITO:
Médico.....Dr(a): IVAN REIS MACHADO

HEMOGRAMA COMPLETO

GRUPO: HEMATOLOGIA METODO: Citometria de fluxo
MATERIAL: Sangue(EDTA) Data da Coleta:24/09/2022
Hora da Coleta:22:44

ERITROGRAMA

			Valor de Referência Homens	Mulheres
ERITROCITOS...:	4,8	milhões /mm³	(4,5 a 6,0)	(4,2 a 5,4)
HEMOGLOBINA...:	13,1	g/dL	(13,0 a 18,0)	(12,0 a 15,0)
HEMATOCRITO...:	39,9	%	(40 a 54)	(36 a 47)
V.C.M.....:	83,12	fl	82 a 96 fl	
H.C.M.....:	27,29	pg	27 a 32 pg	
C.H.C.M.....:	32,83	g/dL	31 a 36 g/dL	
RDW.....:	12,9	%	11.0 a 14.8 %	

OBS.:

LEUCOGRAMA

LEUCOCITOS....:	18,71	mil/mm³			4 a 10 mil/mm³
MIELOCITOS....:	0	%	/mm³		0
METAMIELOCITOS:	0	%	/mm³		Ocasional
BASTONETES....:	0	%	0	/mm³	0 a 4
SEGMENTADOS...:	85,9	%	16	/mm³	50 a 62
EOSINOFILOS...:	1,4	%	0	/mm³	1 a 3
BASOFILOS.....:	0,1	%	0	/mm³	0 a 1
LINFOCITOS....:	7,0	%	1	/mm³	20 a 36
MONOCITOS.....:	5,6	%	1	/mm³	2 a 7

CONTAGEM DE PLAQUETAS: 208 mil/mm³ 150 a 400 mil/mm³

OBS.:

Dra Thaynara Costa	Dra Andréia Melo	Dr Lucas Moreira	Dr Christhopher Curcovezki	Dra Mayara Sousa
Biomédico(a)	Biomédico(a)	Biomédico(a)	Biomédico(a)	Biomédico(a)
CRBM-14113	CRBM-15248	CRBM-4075	CRBM-15103	CRMB-18966

Rua Dom Pedro II, 481 - Centro - Campo Belo-MG - Tel.: (35) 3831-7800 - (35) 3831-7803
e-mail:santacasacb@stratus.com.br - Site: www.santacasadecampobelo.com.br

Codigo da Requisição: **527608** Data:**23/09/2022**
Paciente.....: **NICOLAS TEIXEIRA DOMICIANO**
Sexo.....: **M**
Idade.....: **20a 6m 21d**
Convênio.....: **UNIMED** LEITO:
Médico.....**Dr(a)**: **IVAN REIS MACHADO**

GLICOSE ==========

Material.....:Soro Data da Coleta:
Metodo: GOD-Trinder Labtest Hora da Coleta:

Valor encontrado: **108** mg/dL

Valores de Referência:

Idade	valores
Prematuro	20 - 60 mg/dL
0 - 1 dia	40 - 60 mg/dL
> 1 dia	50 - 80 mg/dL
Crianças e Adultos	65 - 99 mg/dL

Observação.....:

UREIA ==========

Material.:Soro Data da Coleta:
metodo...:Enzimático UV Hora da Coleta:

Valor encontrado: **42** mg/dL

Referencias:

Idades	Valores
1 dia a 12 meses	2 a 34 mg/dL
1 a 13 anos	8 a 36 mg/dL
Adultos	15 a 45 mg/dL
Urina Todas as idades	26 a 43 g/24horas

Observação.....:

Dra Thaynara Costa	Dra Andréia Melo	Dr Lucas Moreira	Dr Christopher Curcovezki	Dra Mayara Sousa
Biomédico(a)	Biomédico(a)	Biomédico(a)	Biomédico(a)	Biomédico(a)
CRBM-14113	CRBM-15248	CRBM-4075	CRBM-15103	CRMB-18966

Codigo da Requisição: 527608 Data:23/09/2022
Paciente.....: NICOLAS TEIXEIRA DOMICIANO
Sexo.....: M
Idade.....: 20a 6m 21d
Convênio.....: UNIMED LEITO:
Médico.....Dr(a): IVAN REIS MACHADO

CREATININA
SORO

Material..:Soro Data da Coleta:
Método....:Colorimétrico (Picrato Alcalino - Jaffé) Hora da Coleta:

Valor encontrado....: **0,87** mg/dL
Valores referenciais:

Idade	Valores
Recém Nascidos	0,31 - 0,92
2 semanas - 1 ano	0,16 - 0,39
1 - < 3 anos	0,17 - 0,35
3 - < 5 anos	0,26 - 0,42
5 - < 7 anos	0,29 - 0,48
7 - < 9 anos	0,34 - 0,55
9 - < 11 anos	0,32 - 0,64
11 - < 13 anos	0,42 - 0,71
13 - < 15 anos	0,46 - 0,81
Adulto Mulher 18 - 74 anos	0,53 - 1,00
Adulto Homens 18 - 74 anos	0,70 - 1,20

Observação.....:

TEMPO E ATIVIDADE DE PROTROMBINA (R.N.I.)

MÉTODO: COAGULOMÉTRICO AUTOMATIZADO Data de coleta.....:23/09/2022
Horário de coleta:22:44

Tempo:**12,4** seg

Atividade: **101,3** %

RNI:**0,99**

PLASMA CONTROLE DO DIA:**12,5** SEGUNDOS - 100%

Observação:

Dra Thaynara Costa
Biomédico(a)
CRBM-14113

Dra Andréia Melo
Biomédico(a)
CRBM-15248

Dr Lucas Moreira
Biomédico(a)
CRBM-4075

Dr Christopher Curcovezki
Biomédico(a)
CRBM-15103

Dra Mayara Sousa
Biomédico(a)
CRMB-18966

Codigo da Requisição: 527608 Data:23/09/2022
Paciente.....: NICOLAS TEIXEIRA DOMICIANO
Sexo.....: M
Idade.....: 20a 6m 21d
Convênio.....: UNIMED LEITO:
Médico.....Dr(a): IVAN REIS MACHADO

TEMPO DE TROMBOPLASTINA PARCIAL ATIVADO

MÉTODO:COAGULOMÉTRICO AUTOMATIZADO

Data de coleta...:23/09/2022
Horário de coleta:22:44

RESULTADO:22,1 segundos

VALOR DE REFERÊNCIA:

Criança a partir de 6 meses e Adultos: 26,7 - 37,6

Observação:

Dra Thaynara Costa	Dra Andréia Melo	Dr Lucas Moreira	Dr Christhopher Curcovezki	Dra Mayara Sousa
Biomédico(a)	Biomédico(a)	Biomédico(a)	Biomédico(a)	Biomédico(a)
CRBM-14113	CRBM-15248	CRBM-4075	CRBM-15103	CRMB-18966

Santa Casa
CAMPO BELO

Termo de Responsabilidade

O presente Termo tem o objetivo de informar ao paciente e/ou responsável, que no Ato da Internação os mesmos deverá trazer os seguintes Objetos Pessoais.

" TOALHA
" CHINELO
" SABONETE
" CREME DENTAL
" ESCOVA DE DENTE
" ENXAGUANTE BUCAL
" ÓLEO DE GIRASSOL (se necessário)

Nome do Paciente: **NICOLAS TEIXEIRA DOMICIANO**
CPF: **148.193.996-32**
Data: **23/09/2022**

Assinatura do paciente ou responsável

Termo de responsabilidade

Durante o período de internação do paciente abaixo em caráter particular ou convênio, será fornecido um controle remoto da televisão.
Este controle remoto deverá ser devolvido uma hora antes da alta do paciente, para que esse documento assinado possa ser anulado ou devolvido. Caso o controle remoto não seja devolvido, ou danificado, será cobrada uma taxa no valor de (R$50,00) cinqüenta reais.
Declaro-me ciente e de acordo com esse termo de responsabilidade.

Nome do Paciente: NICOLAS TEIXEIRA DOMICIANO
CPF: 148.193.996-32
Data: 23/09/2022



Assinatura do paciente ou responsável similar ao RG

TERMO DE LIVRE ESCLARECIDO DE ATO ANESTESICO-CIRURGICO

O presente Termo de Consentimento Informado tem o objetivo de informar ao paciente e/ou responsável, quanto aos principais aspectos relacionados ao procedimento cirúrgico ao qual será submetido, complementando as informações prestadas pelo seu médico e pela equipe de profissionais e prestadores de serviços da Santa Casa de Misericórdia São Vicente de Paulo.

1. Fui informado que apos avaliações médica eu tenho indicação de realização do procedimento cirúrgico.

2. Recebi todas as informações necessárias quanto aos riscos, benefícios e alternativas do procedimento proposto. Tive a oportunidade de fazer perguntas, e todas foram respondidas satisfatoriamente.

3. Compreendo que durante o procedimento poderão apresentar-se outras situações ainda não diagnosticadas, assim como poderão ocorrer situações imprevisíveis.

4. Estou ciente que em procedimentos médicos invasivos, como o proposto, podem ocorrer complicações gerais, inclusive risco de morte.

5. Estou ciente de que para realizar o procedimento proposto, será necessário o emprego da anestesia, cujos métodos, as técnicas e os fármacos serão indicados pelo médico anestesista, estando também ciente dos riscos, benefícios e alternativa.

6. Autorizo qualquer outro procedimento, exame, tratamento e/ou cirurgia, incluindo transfusão de sangue ou hemoderivados, em situações imprevistas que possam ocorrer e necessitem de cuidados diferentes daqueles inicialmente propostos.

7. Autorizo que qualquer órgão ou tecido removido cirurgicamente possa ser encaminhado para exames histopatológicos ou microbiológicos pertinentes.

8. Confirmo que recebi explicações, li, compreendo e concordo com tudo que me foi esclarecido e que me foi concedido a oportunidade de anular ou questionar qualquer parágrafo ou palavras com as quais não concordasse. Assim tendo conhecimento, autorizo a realização do procedimento proposto.

Assinatura do Paciente:NICOLAS TEIXEIRA DOMICIANO

Assinatura do Responsável:SIRLENE TRINDADE TEIXEIRA

SANTA CASA DE MISERICÓRDIA SÃO VICENTE DE PAULO

Santa Casa
CAMPO BELO

HOSPITAL SÃO VICENTE

Paciente: NICOLAS TEIXEIRA DOMICIANO
Data exame: 23/09/2022

TOMOGRAFIA COMPUTADORIZADA DO CRÂNIO.

TÉCNICA DE EXAME:

O estudo foi realizado com aquisição volumétrica em tomógrafo ***multislice, 16 canais,*** sem a administração endovenosa de meio de contraste iodado. **Realizado e liberado em caráter de urgência.**

ASPECTOS OBSERVADOS:

Fossa posterior sem alterações detectáveis ao método.
Quarto ventrículo mediano e com dimensões normais.
Sistema ventricular supratentorial simétrico, com topografia, configuração e dimensões anatômicas.
As cisternas da base, às cissuras silvianas e os sulcos corticais não apresentam anormalidades.
Não existe alteração focal ou difusa da densidade do parênquima cerebral.

IMPRESSÃO:

- **Estudo tomográfico sem alterações significativas.**

Dra. Andreia Gibram Massote Ferreira
CRM-MG 52.791

Somente profissional capacitado pode interpretar de forma correta as imagens e o relatório médico, pois devem ser avaliados dentro do contexto clínico e correlacionados com os demais exames complementares.

SANTA CASA DE MISERICÓRDIA SÃO VICENTE DE PAULO

Santa Casa
CAMPO BELO

HOSPITAL SÃO VICENTE

Paciente: NICOLAS TEIXEIRA DOMICIANO
Data exame: 23/09/2022

TOMOGRAFIA COMPUTADORIZADA DA COLUNA CERVICAL

TÉCNICA DE EXAME:

O estudo foi realizado com aquisição volumétrica em tomógrafo multislice, 16 canais, sem a administração endovenosa de meio de contraste iodado. Foram realizados cortes tomográficos axiais de 2 mm de espessura interessando os corpos vertebrais e interespaços de C1 a C7. **Realizado e liberado em caráter de urgência.**

ASPECTOS OBSERVADOS:

Adequado alinhamento do eixo cervical na posição de exame.
Os corpos vertebrais, lâminas e apófises têm forma e densidade normais.
Não se observam sinais de fratura com desalinhamento significativo.
O canal raquiano e os forames intervertebrais nos segmentos estudados têm calibre normal.
As estruturas intrarraquianas tem coeficientes de atenuação normais.
Partes moles paravertebrais são simétricas, têm forma e coeficientes de atenuação normais.

IMPRESSÃO:

- Exame tomográfico sem alterações significativas em relação ao trauma.

OBS: Exame não direcionado para avaliação de hérnias ou protrusões discais.

Dra. Andreia Gibram Massote Ferreira
CRM-MG 52.791

Somente profissional capacitado pode interpretar de forma correta as imagens e o relatório médico, pois devem ser avaliados dentro do contexto clínico e correlacionados com os demais exames complementares.

Paciente: NICOLAS TEIXEIRA DOMICIANO
Data exame: 23/09/2022

TOMOGRAFIA COMPUTADORIZADA DO TÓRAX

TÉCNICA DE EXAME:

O estudo foi realizado em equipamento ***multislice, 16 canais,*** com aquisição volumétrica em axial do tórax, sem a utilização de contraste iodado. A partir do volume adquirido foram realizadas reconstruções multiplanares em axial e coronal, com técnicas radiológicas para avaliação do mediastino e alta resolução para estudo do parênquima pulmonar. **Realizado e liberado em caráter de urgência.**

ASPECTOS OBSERVADOS:

O parênquima pulmonar apresenta densidade tomográfica usual, com distribuição vascular de aspecto anatômico.
Não há evidências de consolidações, massas e/ou nódulos pulmonares.
Traquéia, brônquios principais e lobares pérvios, de dimensões e paredes normais.
Mediastino de configuração anatômica, com tecido gorduroso aparentemente preservado.
Não há evidências de linfonodomegalias.
Vasos mediastinais de curso e calibre normais.
Coração de tamanho normal, sem sinais de aumento de suas cavidades.
Superfícies e cavidades pleurais sem sinais de espessamento, calcificações, derrame ou pneumotórax.
Partes moles e arcabouço ósseo da parede torácica de aspecto usuais.

IMPRESSÃO:

- Estudo tomográfico sem alterações significativas.

Agmassote.

Dra. Andreia Gibram Massote Ferreira
CRM-MG 52.791

Somente profissional capacitado pode interpretar de forma correta as imagens e o relatório médico, pois devem ser avaliados dentro do contexto clínico e correlacionados com os demais exames complementares.

Paciente: NICOLAS TEIXEIRA DOMICIANO
Data exame: 24/09/2022

TOMOGRAFIA COMPUTADORIZADA DO ABDOME TOTAL

TÉCNICA DE EXAME:
O estudo foi realizado com aquisição volumétrica em tomógrafo ***multislice, 16 canais,*** sem a opacificação do tubo digestivo e sem a administração endovenosa de meio de contraste iodado. **Realizado e liberado em caráter de urgência.**

Salientamos que a ausência do meio de contraste pode impossibilitar a adequada avaliação de algumas estruturas abdominais.

ASPECTOS OBSERVADOS:
O fígado apresenta dimensões usuais, contornos regulares e densidade homogênea, sem evidências de lesões focais.
Não há sinais de dilatação de vias biliares intra e extra-hepáticas.
A vesícula biliar é visibilizada em posição habitual, com características habituais.
O baço apresenta contornos regulares, densidade e dimensões normais.
O pâncreas tem estrutura e forma anatômicas, dimensões usuais, sem dilatação do duto principal.
As estruturas vasculares têm aspecto normal.
Rins de dimensões, contornos, bordas e coeficiente de atenuação normais, sem sinais de dilatação pielocalicinal.
Ureteres sem evidências de dilatação ou imagens litiásicas.
A bexiga apresenta forma, contornos e capacidade normais; paredes com espessura usual.
Não evidenciamos linfonodomegalias abdominais, pélvicas e/ou inguinais.
As estruturas ósseas têm densidade tomográfica usual, sem evidências de lesões líticas ou escleróticas.

IMPRESSÃO:
- Exame tomográfico sem alterações significativas.

Dra. Andreia Gibram Massote Ferreira
CRM-MG 52.791

Somente profissional capacitado pode interpretar de forma correta as imagens e o relatório médico, pois devem ser avaliados dentro do contexto clínico e correlacionados com os demais exames complementares.

Paciente: NICOLAS TEIXEIRA DOMICIANO
Data exame: 24/09/2022

TOMOGRAFIA COMPUTADORIZADA DO ABDOME TOTAL

TÉCNICA DE EXAME:

O estudo foi realizado com aquisição volumétrica em tomógrafo ***multislice, 16 canais,*** sem a opacificação do tubo digestivo e sem a administração endovenosa de meio de contraste iodado. **Realizado e liberado em caráter de urgência.**

Salientamos que a ausência do meio de contraste pode impossibilitar a adequada avaliação de algumas estruturas abdominais.

ASPECTOS OBSERVADOS:

O fígado apresenta dimensões usuais, contornos regulares e densidade homogênea, sem evidências de lesões focais.
Não há sinais de dilatação de vias biliares intra e extra-hepáticas.
A vesícula biliar é visibilizada em posição habitual, com características habituais.
O baço apresenta contornos regulares, densidade e dimensões normais.
O pâncreas tem estrutura e forma anatômicas, dimensões usuais, sem dilatação do duto principal.
As estruturas vasculares têm aspecto normal.
Rins de dimensões, contornos, bordas e coeficiente de atenuação normais, sem sinais de dilatação pielocalicinal.
Ureteres sem evidências de dilatação ou imagens litiásicas.
A bexiga apresenta forma, contornos e capacidade normais; paredes com espessura usual.
Não evidenciamos linfonodomegalias abdominais, pélvicas e/ou inguinais.
As estruturas ósseas têm densidade tomográfica usual, sem evidências de lesões líticas ou escleróticas.

IMPRESSÃO:

- Exame tomográfico sem alterações significativas.

Dra. Andreia Gibram Massote Ferreira
CRM-MG 52.791

Somente profissional capacitado pode interpretar de forma correta as imagens e o relatório médico, pois devem ser avaliados dentro do contexto clínico e correlacionados com os demais exames complementares.

Santa Casa CAMPO BELO

SAEP + SEGURANÇA DO PACIENTE

NÚCLEO DE SEGURANÇA DO PACIENTE Santa Casa CAMPO BELO

Nome: Nicolas Ferreira Domiciano

Data: 23/09/22 Idade: _____ Hora: 20:20

Sexo: ☐ M ☐ F Convênio: Sus

Cirurgia Proposta: Fratura de Patela Esquerda

1- CHEGADA DO PACIENTE PARA REALIZAÇÃO DO PROCEDIMENTO

Setor de Origem: _____

Procedimento Proposto Acesso Venosos Periférico ☐ Sim ☐ Não

Tricotomia ☐ Sim ☐ Não / Jejum ☐ Sim ☐ Não

CONFERÊNCIA DA DOCUMENTAÇÃO:

Termo de consentimento assinado ☐ Sim ☐ Não Banho ☐ Sim ☐ Não

Dados de Identificação na pulseira checados ☐ Sim ☐ Não Antibiótico profilático ☐ Sim ☐ Não

Risco cirúrgico ☐ Sim ☐ Não Qual: _____

Exames pré-operatórios ☐ Sim ☐ Não

Retirada de pertences e adornos e entregue para: _____

Responsável pelo preenchimento: _____

2- PRÉ-OPERATÓRIO IMEDIATO – ADMISSÃO C.C.

Como chegou?

☐ Deambulando ☑ Maca ☐ Cadeira ☐ Colo ☐ Consciente

☐ Inconsciente ☑ Orientado ☐ Desorientado ☐ Sedado

Comorbidades: ☐ DIA ☐ HAS ☐ Outros, especificar: _____

Exames pré-operatórios: ☑ Sim ☐ Não

Alergias: ☑ Não ☐ Sim, especificar: _____

Medicações em uso: _____

Esta em jejum? ☑ Sim ☐ Não

Prótese dentaria e adornos retirados: ☑ Sim ☐ Não

Portanto cateteres: ☑ Não ☐ Sim, especificar: _____

Acesso venoso pérvio: ☑ Sim ☐ Não ☐ Realizado no ato cirúrgico

Lateralidade confirmada: ☑ Sim ☐ Não

Demarcação feita: ☑ Sim ☐ Não

Reserva de hemoderivados: ☐ Sim ☑ Não

Reserva CTI: ☐ Sim ☑ Não Banho ☐ Sim ☐ Não

Esvaziamento vesical: ☐ Sim ☑ Não Antibiótico profilático ☐ Sim ☐ Não

Tricotomia: ☐ Sim ☑ Não ☐ Feita em ato Qual: _____

	DIAGNÓSTICOS DE ENFERMAGEM		INTERVENÇÕES DE ENFERMAGEM
	1. Ansiedade		1. Incentivar a verbalização de sentimentos
	2. Conhecimento deficiente		2. Estimular perguntas sobre o procedimento
	3. Medo		3. Permanecer com o paciente e identificar suas necessidades
	4. Padrão de sono prejudicado		4. Proporcionar tranquilidade e conforto
	5. Risco de integridade da pele prejudicada		5. Explicar as atividades de rotina do Centro Cirúrgico
	6. Risco de quedas		6. Utilizar técnica asséptica durante os procedimentos
	7.		7. Auxiliar na deambulação
	8.		8.
	9.		9.

3- ADMISSÃO NA S.O

2.1 Antes da indução anestésica

Conferência da limpeza: ☐ Sim ☐ Não

Qual sala? ☐ 1 ☐ 2 ☐ 3 ☐ 4

Dados vitais: PA: 110/65 TAX: _____ FC: 96

Procedimento cirúrgico confirmado: ☐ Sim ☐ Não

Lateralidade marcada e confirmada: ☐ Sim ☐ Não

Risco de perca sanguínea: ☐ Sim ☐ Não

EQUIPAMENTOS FUNCIONANTES:

EQUIPAMENTO	SIM	NÃO
Foco	✓	
Cautério		
Aspirador	✓	
Mesa Cirúrgica	✓	
Monitor Multiparametrico	✓	

Tipo de anestesia: ☐ Raqui ☐ Pendural ☐ Geral ☐ Sedação ☐ Local ☐ Outros: _____

Nome do anestesista: Dr Paulo

Horário do inicio da anestesia: 20:20

2.2 Antes da incisão cirúrgica

Equipe toda confirma verbal o procedimento e nome do paciente: ☑ Sim ☐ Não

Antissepsia feita com ☐ Clorexidina ☑ PVPI ☐ Outros: _____

CIRURGICO – SO

	DORSAL
	VENTRAL
	SEMI FOWLER
	LITOTÔMICA (GINECOLÓGICA)
	LATERAL DIREITO
	LATERAL ESQUERDO
	TRENDELENBURG
	FOWLER
	PROCLIVE
	CANIVETE

Local da placa: _____

2.3 Durante o ato

Incisão iniciada: _____

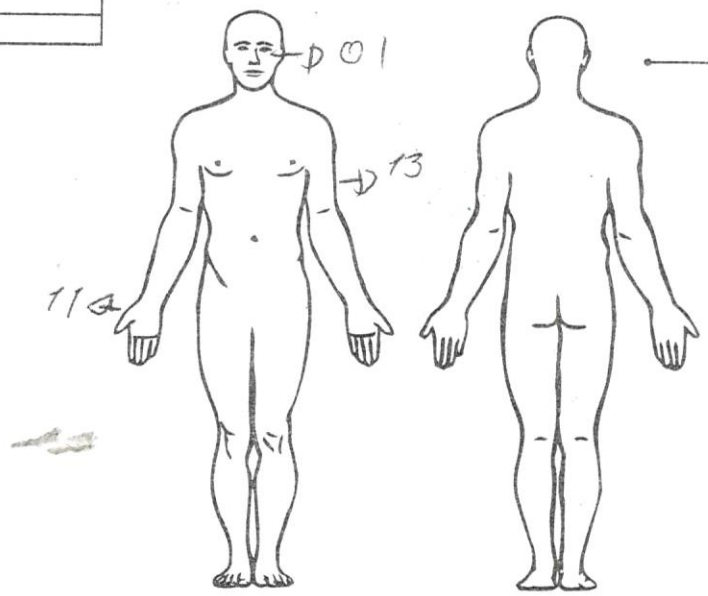
Grau de contaminação: ☑ Limpa ☐ Contaminada ☐ Potencial contaminada ☐ Infectada

Dados vitais: PA: 114/63 TAX: _____ FC: 98 SAT: _____

Feito uso do aparelho raio x : ☐ Sim ☒ Não

Feito hemotransfusão: ☒ Não ☐ Sim, qual? _____

Feito uso de antibiótico: ☐ Não ☑ Sim Cefazolina horário: 20:30



LOCALIZAÇÃO NO PACIENTE

01 - Cateter O2
02 - Eletrodos
03 - Cateter venoso periférico
04 - Intubação
05 - Cateter venoso central
06 - Placa neutra
07 - Sonda gástrica
08 - Traqueostomia
09 - Sonda vesical de demora
10 - Dreno tórax D/E
11 - Oximetro
12 - Faixas de restrição
13 - Pressão arterial media (PAM)
14 - Pressão não invasiva (PNI)
15 - Garrote pneumático
16 - Dreno
17 - Termômetro
18 - Coxins
19 - Incisão
20-

Anatomo patológico coletado: ☒ **Não** ☐ **Sim**

Preparado por: _____ **Checado por:** _____

Contagem de material

	Quantidade oferecida	Quantidade recolhida
Compressas		
Gazes		
Instrumental		
Agulhas		
Lâminas de bisturi		

Curativo cirúrgico/ local/ condições: _____

Extremidades: ☑ Aquecidas ☐ Frias ☐ Cianótica ☐ Perfundida

Drenos: ☒ Não ☐ Sim, especificar: _____

Diurese: ☑ Espontânea ☐ Ausente ☐ SVD ☐ SVA

	DIAGNÓSTICOS DE ENFERMAGEM
	1. Ansiedade
	2. Risco de aspiração
	3. Risco de desequilíbrio na temperatura corporal
	4. Risco de infecção
	5. Risco de lesão (por bisturi elétrico)
	6. Risco de lesão (por posicionamento perioperatório)
	7. Risco de volume de liquido deficiente
	8. Risco de desequilíbrio do volume de líquidos
	9. Risco de sangramento
	10. Risco de sangramento
	11. Hipotermia
	12.
	13.

	INTERVENÇÕES DE ENFERMAGEM
	1 Permanecer com o paciente e identificar suas necessidades
	2 Proporcionar tranquilidade e conforto
	3 Aspirar secreções
	4 Observar o posicionamento do paciente e a presença de secreções
	5 Auxiliar o Anestesista durante a intubação e no período de reversão anestésica
	6 Observar cianose labial e dos leitos ungueais
	7 Elevar a temperatura do ambiente
	8 Utilizar cobertores
	9 Infundir líquidos aquecidos
	10 Sempre que possível manter as regiões do corpo do paciente cobertas
	11 Utilizar técnicas asséptica durante o procedimento
	12 Manter o menor numero de pessoas dentro da sala cirúrgica
	13 Evitar derramamento de liquido na unidade de Eletrocirurgia (UEC)
	14 Inspecionar a (UEC), antes do uso, quanto a fios desencapados, dobrados e nós
	15 Após o posicionamento do paciente, certificar-se de que ele não esta encostado em nenhum metal ou equipamento
	16 Utilizar dispositivo de posicionamento
	17 Realizar a transferência do paciente da maca para a mesa cirúrgica sem puxar ou empurrar
	18 Usar coxins
	19 Manter hidratação venosa pérvia
	20 Infundir hemocomponentes
	21 Observar balanço hídrico
	22 Observar sinais vitais (FC, PA E SPO2)
	23 Fechar drenos durante transporte
	24 Auxiliar na paramentação
	25 Fiscalizar técnicas assépticas